Practical Sessions 01 of Cytology

Anatomy of the Optical Microscope and Cells Observation

Indiquez le rôle des parties suivantes : Oculaire, tourelle, Objectif, Vis macro et micrométrique, platine, commande de platine XY, variateur IL, valets,



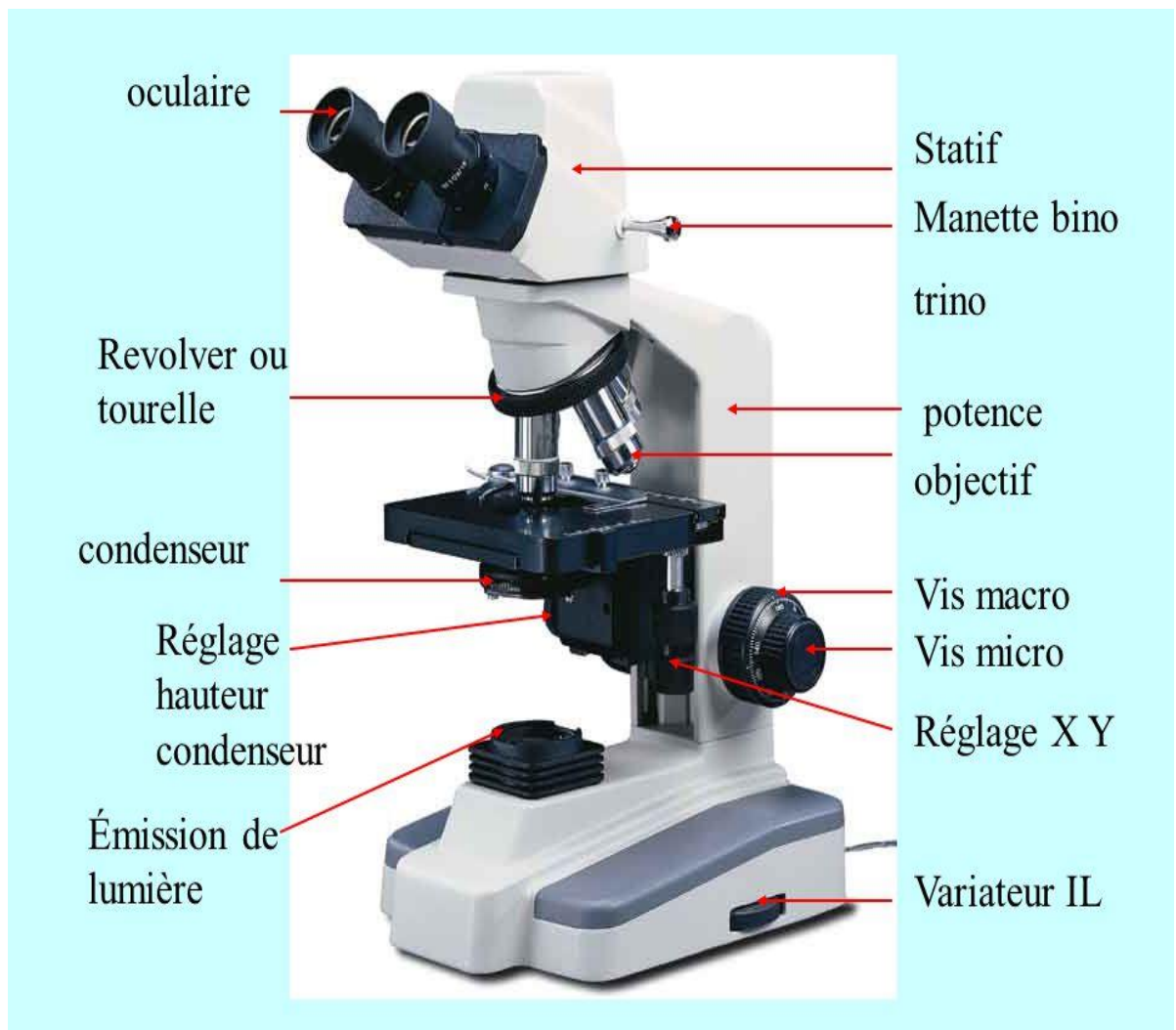

Citez les étapes de réalisation d'un frottis sanguin :



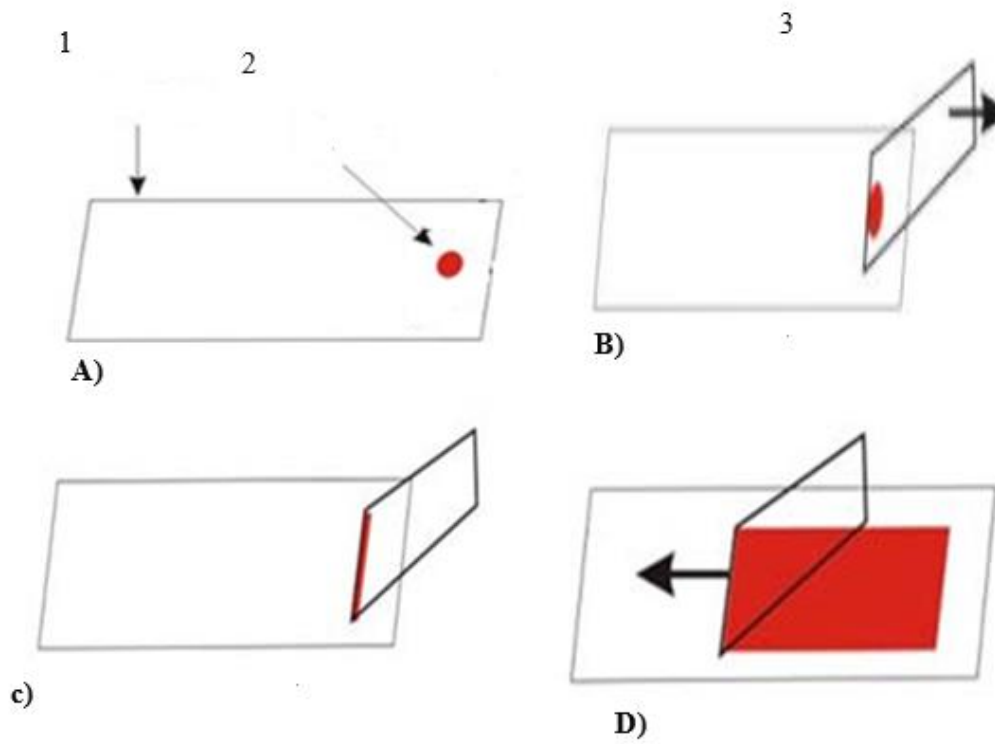

Schématisez ce que vous avez observé :